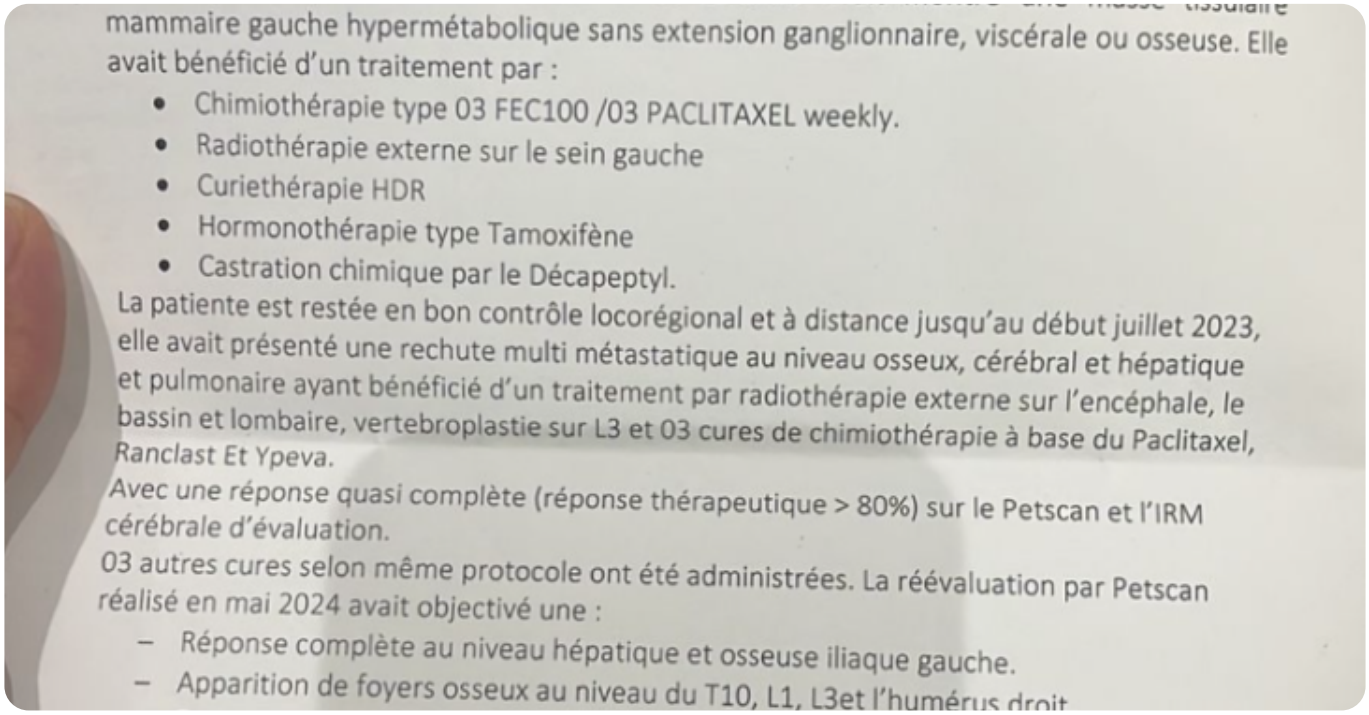

mammaire gauche hypermétabolique sans extension ganglionnaire, viscérale ou osseuse. Elle avait bénéficié d'un traitement par :

- Chimiothérapie type 03 FEC100 /03 PACLITAXEL weekly.
- Radiothérapie externe sur le sein gauche
- Curiethérapie HDR
- Hormonothérapie type Tamoxifène
- Castration chimique par le Décapeptyl.

La patiente est restée en bon contrôle locorégional et à distance jusqu'au début juillet 2023, elle avait présenté une rechute multi métastatique au niveau osseux, cérébral et hépatique et pulmonaire ayant bénéficié d'un traitement par radiothérapie externe sur l'encéphale, le bassin et lombaire, vertebroplastie sur L3 et 03 cures de chimiothérapie à base du Paclitaxel, Ranclast Et Ypeva.

Avec une réponse quasi complète (réponse thérapeutique > 80%) sur le Petscan et l'IRM cérébrale d'évaluation.

03 autres cures selon même protocole ont été administrées. La réévaluation par Petscan réalisé en mai 2024 avait objectivé une :

- Réponse complète au niveau hépatique et osseuse iliaque gauche.
- Apparition de foyers osseux au niveau du T10, L1, L3et l'humérus droit

Een humanitaire oproep

Een humanitaire oproep om een patiënt met kanker te helpen

Donate on the fundraising campaign

Scan and Donate

Point your phone's camera at the QR code.

Or go to

steunactie.nl/en/-43237



Fundraiser organised by

Ahmed El Hilali